

# ΜΟΝΗΡΗΣ ΙΝΩΔΗΣ ΟΓΚΟΣ ΘΩΡΑΚΑ

Νικόλαος Κοροδήμος, Ηλίας Σανταϊτίδης, Κωνσταντίνος Κωστοπαναγιώτου, Σοφοκλής Μητσός, Αθανασία Μονοκρούσου, Έρις Ντύλγια, Περικλής Τόμος

Πανεπιστημιακή Θωρακοχειρουργική Κλινική ΠΓΝ Αττικών

Γυναίκα 76 ετών προσήλθε λόγω ανεύρεσης πλευριτική συλλογής αριστερά σε τυχαίο απεικονιστικό έλεγχο. Η ασθενής προ 15ημέρου της εισαγωγής αναφέρει υφέσιμη δεκαδική πυρετική κίνηση, με συνοδό αίσθημα κόπωσης-καταβολής, ξηρό βήχα και οξύ διαρροϊκό σύνδρομο, για το οποίο δεν έλαβε αντιβιοτική θεραπεία.

Παρουσία ανομοιογενούς ενισχυόμενου μαλακού ιστού εντός των πετάλων του υπεζωκότα (10x8.3x10.2cm) και μικρή περικαρδιακή συλλογή, αρνητική για πνευμονική εμβολή.

## PET-CT

Παρατηρείται παθολογική πρόληψη της 18FDG ανομοιογενώς στην υπό διερεύνηση νεοεξεργασία του αριστερού κατώτερου ημιθωρακίου (SUVmax: 6.8).

Επιπρόσθετα, δεν είναι δυνατόν να ελεγχθεί αν το παρέγχυμα του ΑΚΛΒ συμμετέχει στην παθολογία ή ατελεκτατεί πλήρως!



## FNB

Τα ευρήματα συνηγορούν περισσότερο υπέρ μονήρους ινώδους όγκου (solitary fibrous tumor)



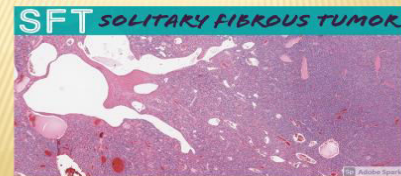

Υπό γενική αναισθησία αριστερή προσθιοπλάγια θωρακοτομή και είσοδο στο ημιθωράκιο στο 6ο μεσοπλεύριο διάστημα και πλήρης εκτομή του όγκου.

