



ΓΕΝΙΚΟ ΝΟΣΟΚΟΜΕΙΟ ΑΘΗΝΩΝ  
Κοργιαλένιο-Μπενάκειο Ε.Ε.Σ.  
www.korgialenio-benakio.gr

# ΕΓΚΟΛΕΑΣΜΟΣ ΠΑΧΕΟΣ ΕΝΤΕΡΟΥ ΣΕ ΥΠΕΡΗΛΙΚΑ: Η ΠΟΡΕΙΑ ΠΡΟΣ ΤΗ ΔΙΑΓΝΩΣΗ ΚΑΙ ΤΗΝ ΑΝΤΙΜΕΤΩΠΙΣΗ

Ανυφαντή Κ, Αναστασιάδης Χ, Παπαδοπούλου Ε, Βαφειάδης Λ, Αθανασιάδης Π, Αρτυματά Π, Αग्रέβη Π, Αυγερινοπούλου Ε, Πολυζωίδης Δ, Ναζάρι Έ, Κουράκος Α, Χαλαστή Μ, Ανδριοπούλου Ε, Γκιννοσάτης Η, Στεφανίδης Π, Κρητικός Ε.

Α' Χειρουργική Κλινική Κοργιαλένιο - Μπενάκειο Ε.Ε.Σ.

Ο εγκολεασμός, παρότι αποτελεί σπάνια αιτία απόφραξης του εντέρου στους ενήλικες (1-3%), θα πρέπει να λαμβάνεται υπόψιν στην διαφορική διάγνωση, ιδιαίτερα σε ασθενείς με γνωστές, μη εξαιρεθείσες βλάβες του γαστρεντερικού συστήματος. Η διάγνωση του αποτελεί πρόκληση λόγω των μη ειδικών, και κάποιες φορές χρόνιων, συμπτωμάτων. Θα πρέπει όμως να υπάρχει στο διαγνωστικό αλγόριθμο καθώς χρήζει επείγουσας χειρουργικής αντιμετώπισης.



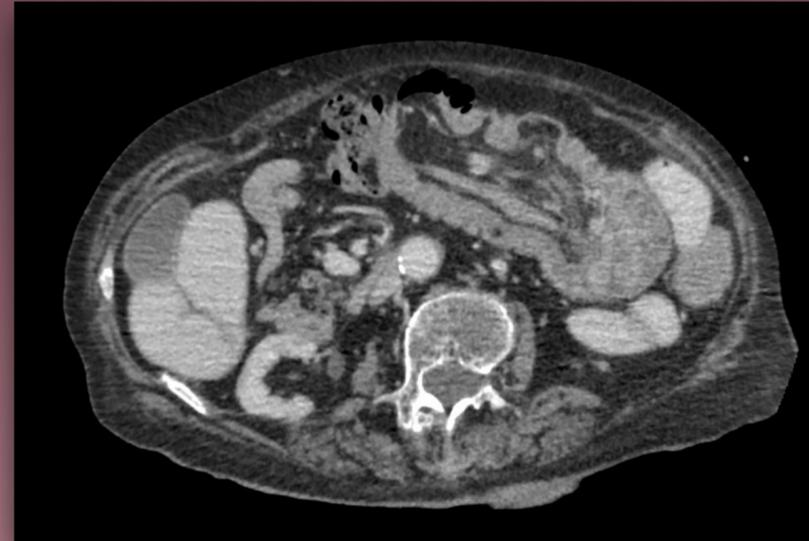

## Υλικό και Μέθοδος

Ασθενής 90 ετών, με από εξαμήνου γνωστό ιστορικό κακοήθους εξεργασίας δεξιού κόλου στην οποία δεν είχε γίνει καμία παρέμβαση, προσήλθε εκτάκτως στο τμήμα επειγόντων περιστατικών (ΤΕΠ) αιτιώμενη κοιλιακό άλγος, επεισόδια εμετού και διαταραχές κενώσεων από διημέρου. Κατά την φυσική εξέταση η ασθενής παρουσίαζε κοιλία μετεωρισμένη, ανώδυνη, χωρίς σημεία περιτοναϊσμού. Λόγω υψηλής υποψίας για αποφρακτικό ειλεό παχέος εντέρου στο πλαίσιο της μη εξαιρεθείσας εξεργασίας αποφασίστηκε η διενέργεια απεικονιστικού ελέγχου με αξονική τομογραφία άνω κάτω κοιλίας, με από του στόματος χορήγηση γαστρογραφίνης, από την οποία προέκυψε εικόνα ειλεού λεπτού και παχέος εντέρου σε έδαφος κολο-κολικού εγκολεασμού.

## Αποτελέσματα

Ο εγκολεασμός, παρότι αποτελεί σπάνια αιτία απόφραξης του εντέρου στους ενήλικες (1-3%), θα πρέπει να λαμβάνεται υπόψιν στην διαφορική διάγνωση, ιδιαίτερα σε ασθενείς με γνωστές, μη εξαιρεθείσες βλάβες του γαστρεντερικού συστήματος. Η διάγνωση του αποτελεί πρόκληση λόγω των μη ειδικών, και κάποιες φορές χρόνιων, συμπτωμάτων. Θα πρέπει όμως να υπάρχει στο διαγνωστικό αλγόριθμο καθώς χρήζει επείγουσας χειρουργικής αντιμετώπισης.



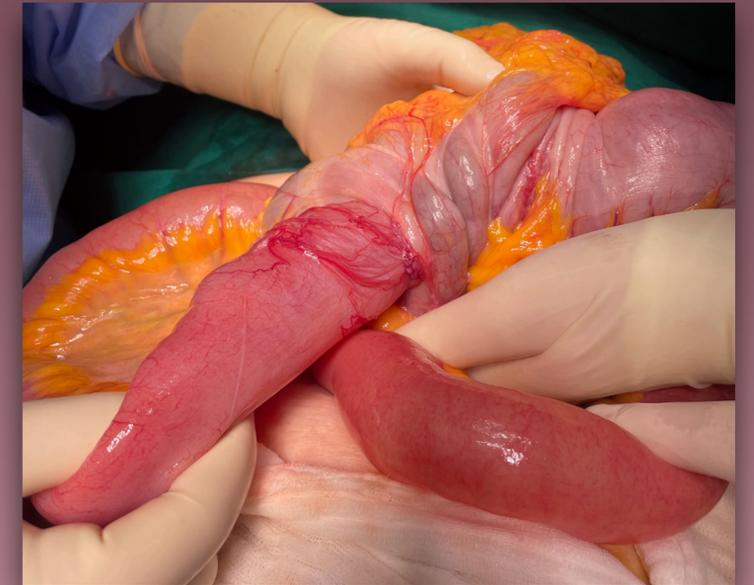

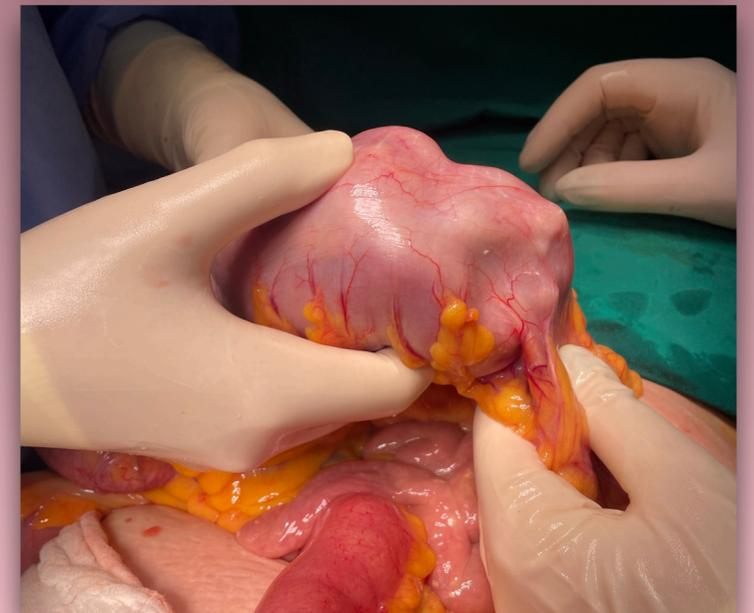

## Σκοπός

Η διερεύνηση και αντιμετώπιση περιστατικού εντερικής απόφραξης σε υπερήλικα ασθενή με γνωστή, μη εξαιρεθείσα, εξεργασία κατωτέρου γαστρεντερικού.



## Αναφορές

1. Panzera, F., Di Venere, B., Rizzi, M., Biscaglia, A., Praticò, C.A., Nasti, G., Mardighian, A., Nunes, T.F., Inchingolo, R. & others (2021) Bowel intussusception in adult: prevalence, diagnostic tools and therapy. World Journal of Methodology, 11(3), pp. 81-87.
2. The ASCRS Textbook of Colon and Rectal Surgery