



Α' ΟΡΘΟΠΑΙΔΙΚΗ ΚΛΙΝΙΚΗ ΑΠΘ
ΓΕΝΙΚΟ ΝΟΣΟΚΟΜΕΙΟ ΘΕΣΣΑΛΟΝΙΚΗΣ «Γ. ΠΑΠΑΝΙΚΟΛΑΟΥ»

«Σπάνια περίπτωση ευμεγέθους οστεοχονδρώματος στην οπίσθια επιφάνεια του γόνατος σε συνδυασμό με βαριά οστεοαρθρίτιδα»

Αθανάσιος Πατούσης, Φίλων Αγαθαγγελίδης, Γεώργιος Χρηστίδης, Παναγιώτης Γιαμπολδάκης, Ευθύμιος Σαμολαδάς, Παναγιώτης Γκιβίσσης
Α' Ορθοπαιδική Πανεπιστημιακή Κλινική Γ.Ν.Θ "Γ.Παπανικολάου"



ΕΙΣΑΓΩΓΗ / ΣΚΟΠΟΣ

- Η παρουσίαση σπάνιας περίπτωσης ευμεγέθους οστεοχονδρώματος στην οπίσθια επιφάνεια του γόνατος και η αντιμετώπισή του.

ΥΛΙΚΟ / ΜΕΘΟΔΟΣ

- Ασθενής 70 ετών προσήλθε στα Τ.Ε.Ι αιτιώμενος άλγος δεξιού γόνατος
- Κλινική εξέταση και ακτινογραφικός έλεγχος ανέδειξαν βαριά οστεοαρθρίτιδα με επηρεασμένο κυρίως το έξω μεσάρθριο διάστημα και επασβεστωμένο μόρφωμα στον ιγνυακό βόθρο.

ΑΠΟΤΕΛΕΣΜΑΤΑ

- ❖ Ct-scan και MRI η οποίες ανέδειξαν ευρήματα συμβατά με οστεοχόνδρωμα
- ❖ Διενέργεια βιοψίας υπό αξονική καθοδήγηση η οποία επιβεβαίωσε την διάγνωση του οστεοχονδρώματος
- ❖ Προγραμματισμός χειρουργικής εκτομής en-block του οστεοχονδρώματος με οπίσθια προσπέλαση γόνατος και αποστολή προς ιστολογική εξέταση.
- ❖ Σε δεύτερο χρόνο πραγματοποιήθηκε ολική αρθροπλαστική γόνατος τύπου LCCK (legacy constrained condylar knee) λόγω της σημαντικής βλαισότητας.



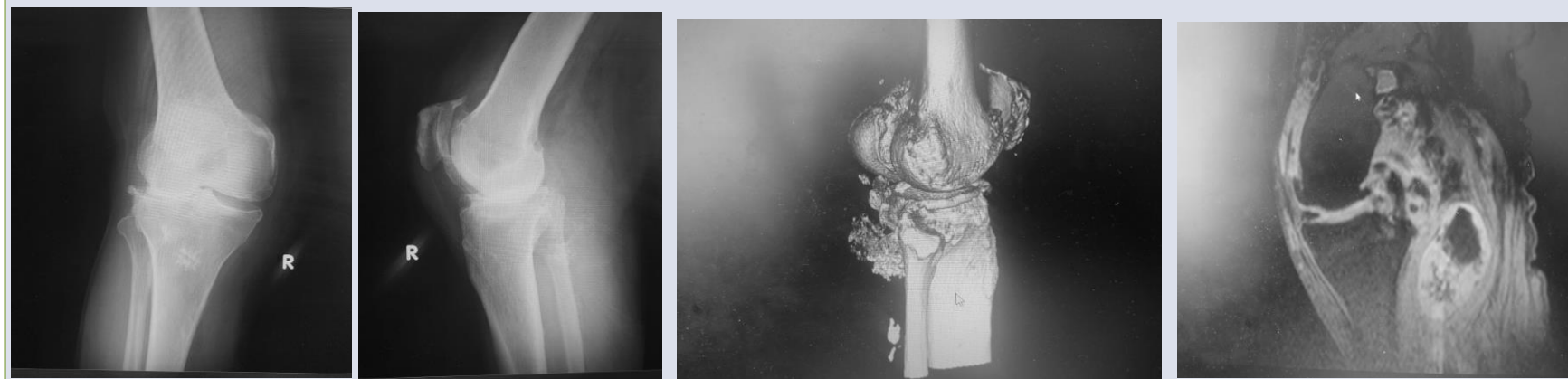

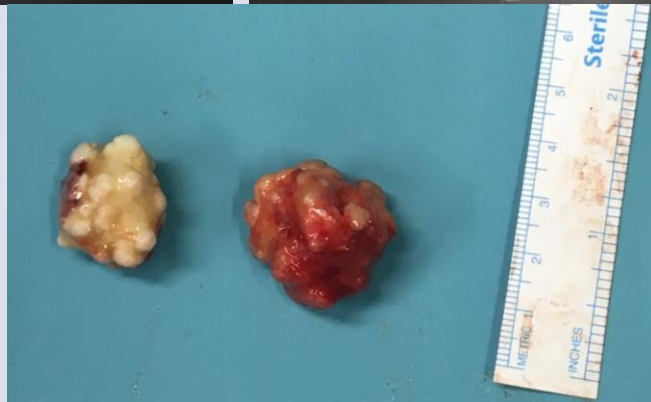

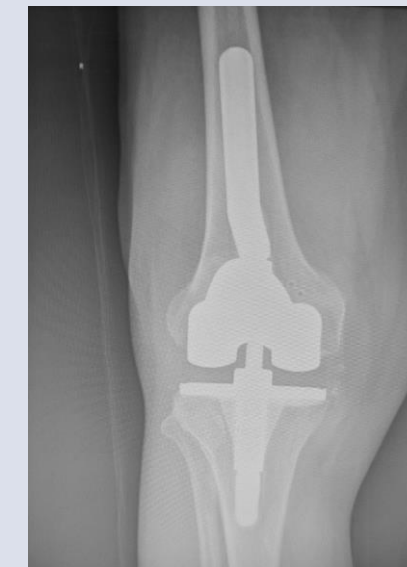

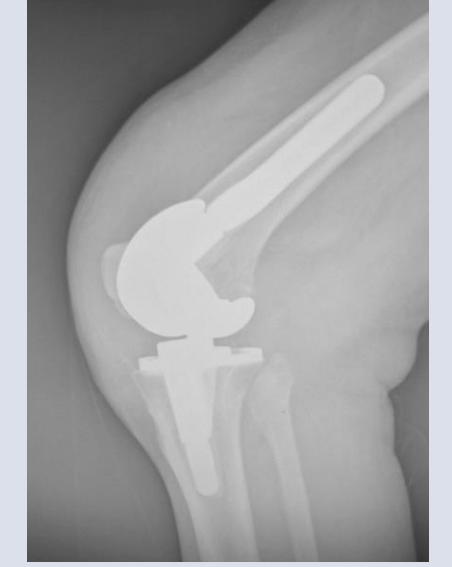

ΣΥΜΠΕΡΑΣΜΑΤΑ

- ✓ Παρουσιάζεται σπάνια περίπτωση ευμεγέθους οστεοχονδρώματος στην οπίσθια επιφάνεια του γόνατος σε συνδυασμό με βαριά οστεοαρθρίτιδα.
- ✓ Απαιτείται λεπτομερής προεγχειρητικός σχεδιασμός τόσο για την ταυτοποίηση της βλάβης αλλά και για την σώστη θεραπευτική εκτομή του. Η ολική αρθροπλαστική τύπου CCK προσφέρει άριστα λειτουργικά αποτελέσματα σε περιπτώσεις πρωτογενών ολικών αρθροπλαστικών με συνδεσμική αστάθεια και βλαισογονία