

# ΕΞΩΤΕΡΙΚΗ ΟΣΤΕΟΣΥΝΘΕΣΗ ΤΥΠΟΥ ORTHOFIX ΣΕ ΑΣΤΑΘΕΙΣ ΚΑΚΩΣΕΙΣ ΤΟΥ ΠΥΕΛΙΚΟΥ

## ΔΑΚΤΥΛΙΟΥ.5ΕΤΗΣ ΕΜΠΕΙΡΙΑ

Χρήστος Χριστοφορίδης, Αλέξανδρος Πίττας, Κωνσταντίνος Αυγερινός, Ελευθέριος Ματσίγκος, Μιχαήλ Σοκορέλος  
Ορθοπαιδική Κλινική, Νοσοκομείο Ρόδου

- Σκοπός της εργασίας μας είναι η παρουσίαση της 5 ετούς εμπειρίας της κλινικής μας στην τοποθέτηση συσκευών εξωτερικής οστεοσύνθεσης τύπου orthofix σε ασταθείς κακώσεις του πυελικού δακτυλίου.
- 31 ασθενείς (25 άνδρες και 6 γυναίκες) με διάσταση της ηβικής σύμφυσης (>2.5 εκ), ρήξη του οπίσθιου οστεοσυνδεσμικού συστήματος καθώς και συνδυασμένες κακώσεις λεκάνης και κοτύλης. Οι 24 εμφάνισαν βλάβη APC ii κατά young-burgess, οι 3 βλάβη APC iii και οι 4 συνδυασμένη βλάβη VS (ο ένας με επιπλεγμένο κάταγμα λεκάνης). Σε 7 περιστατικά υπήρχαν συνδυασμένες κακώσεις λεκάνης και κοτύλης.
- Σε όλους τους ασθενείς τοποθετήθηκε συσκευή εξωτερικής οστεοσύνθεσης τύπου orthofix.
- Επαρκής ανάταξη επιτεύχθηκε σε όλους τους ασθενείς και διατηρήθηκε στην επανεκτίμηση των ακολούθων μηνών (1,2,3,6 και 12).
- Σε 26 ασθενείς αποτέλεσε την οριστική θεραπεία ενώ σε 5 προσωρινή.
- 2 ασθενείς κατέληξαν τις επόμενες ώρες ή μέρες λόγω των συνυπάρχουσων κακώσεων, 2 παρουσίασαν επιπολής λοίμωξη των βελόνων που αντιμετωπίστηκε με ενδοφλέβια ή από του στόματος αντιβιοτική αγωγή, 1 ασθενής παρουσίασε εν τω βάθι φλεβική θρόμβωση και 1 χαλάρωση των υλικών.
- **Η εξωτερική οστεοσύνθεση του πυελικού δακτυλίου αποτελεί αναπόσπαστο κομμάτι της αναζωογόνησης του αιμοδυναμικά ασταθή πολυτραυματία ασθενή με ασταθή κατάγματα της πυέλου.**



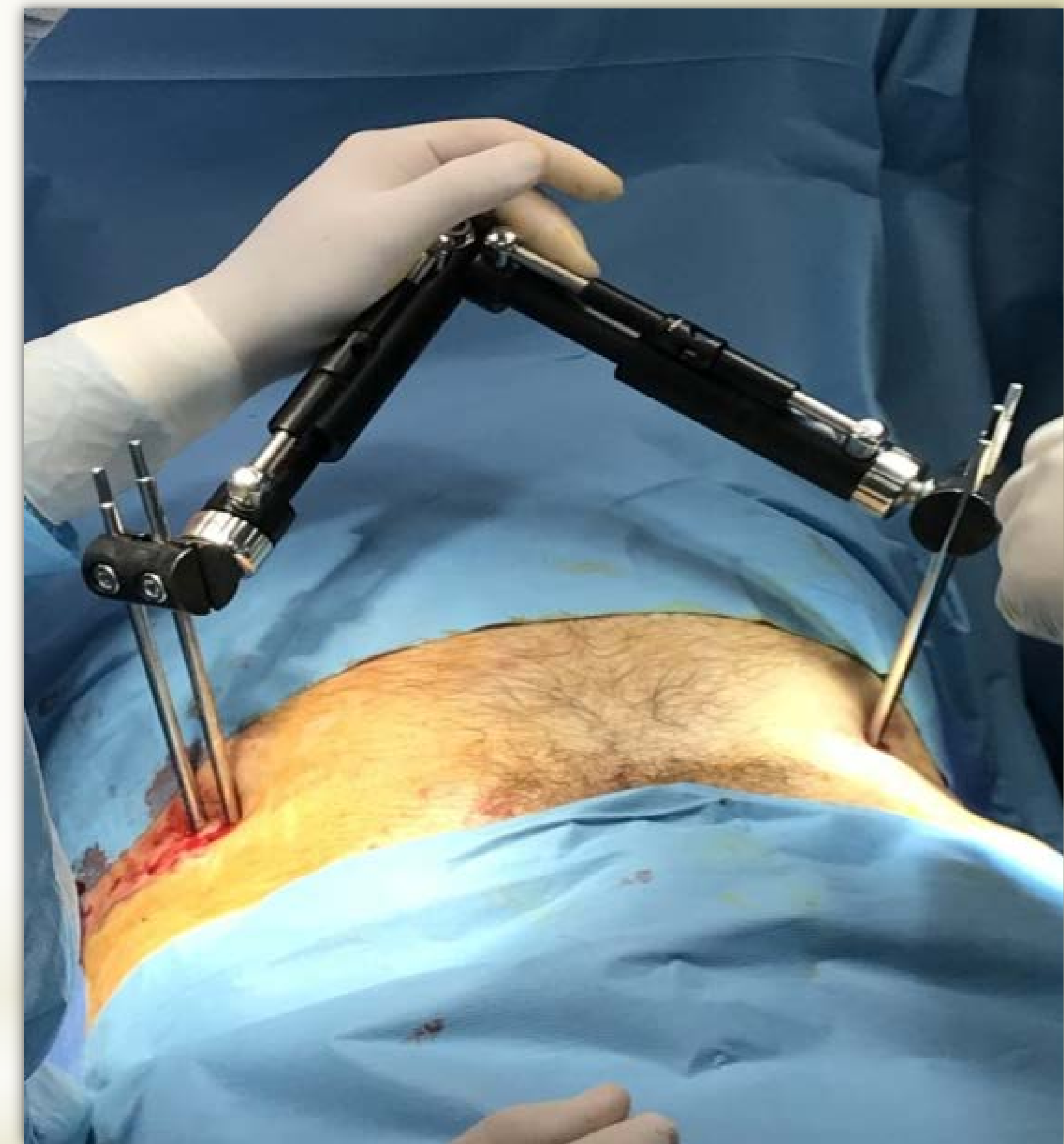

ΕΛΛΗΝΙΚΗ ΕΤΑΙΡΕΙΑ ΧΕΙΡΟΥΡΓΙΚΗΣ ΟΡΘΟΠΑΙΔΙΚΗΣ & ΤΡΑΥΜΑΤΟΛΟΓΙΑΣ

77<sup>ο</sup> ΣΥΝΕΔΡΙΟ ΕΛΛΗΝΙΚΗΣ ΕΤΑΙΡΕΙΑΣ ΧΕΙΡΟΥΡΓΙΚΗΣ ΟΡΘΟΠΑΙΔΙΚΗΣ & ΤΡΑΥΜΑΤΟΛΟΓΙΑΣ

6-9 ΟΚΤΩΒΡΙΟΥ 2021

www.eeot2021.gr  
info@eeot2021.gr

LIVE